

## RELATÓRIO ULTRASSONOGRÁFICO

---

Nome do Animal: Giara

Data: 05 / 01 / 2026

Espécie: Canino

Raça: Pastor Alemão

Sexo: F

Idade: anos

Responsável: Carlos Capilar – Don Odé

Telefone:

Veterinário Requisitante: Dra. Fernanda Deconto

### Ultrassonografia Gestacional:

**Útero:** dilatado (útero gravídico), paredes regulares e normoecóicas.

**Placenta:** regulares normoespessa e normoecóica, líquido amniótico anecogênico dentro da normalidade para a fase gestacional.

Presença de aproximadamente 06-07 vesículas gestacionais, com bastante quantidade de líquido amniótico, normoecóico em todos os envoltórios fetais, ainda sem mineralização óssea e organogênese dentro dos padrões da normalidade para a idade fetal.

**Tempo aproximado de gestação 22 - 25 dias.**

*Fernanda Deconto*

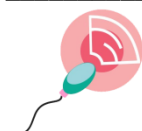

**Fernanda Deconto**

Médica Veterinária  
CRMV/RS 11456

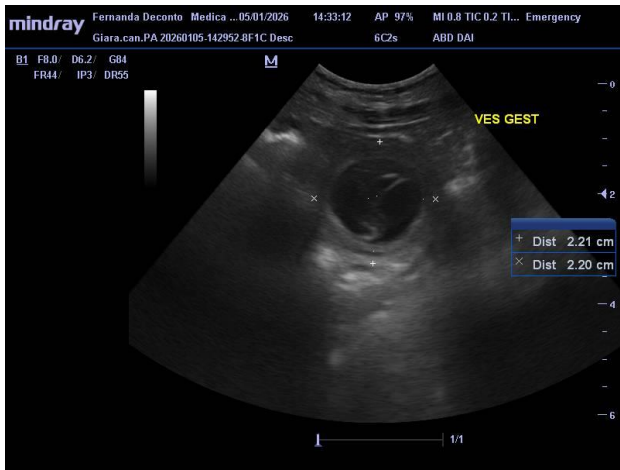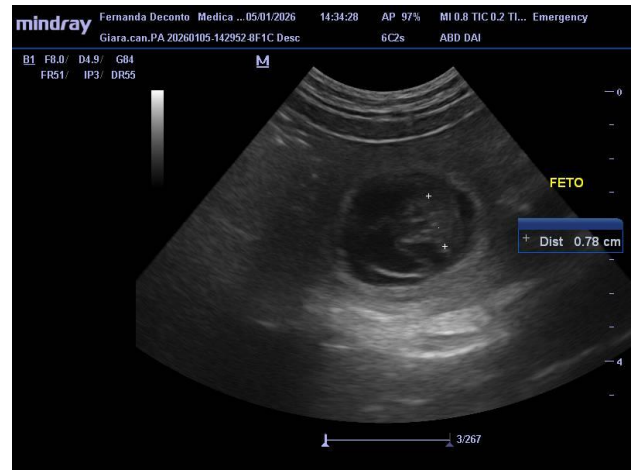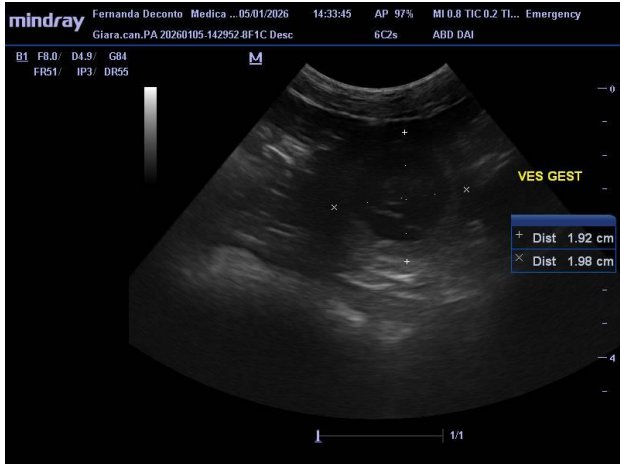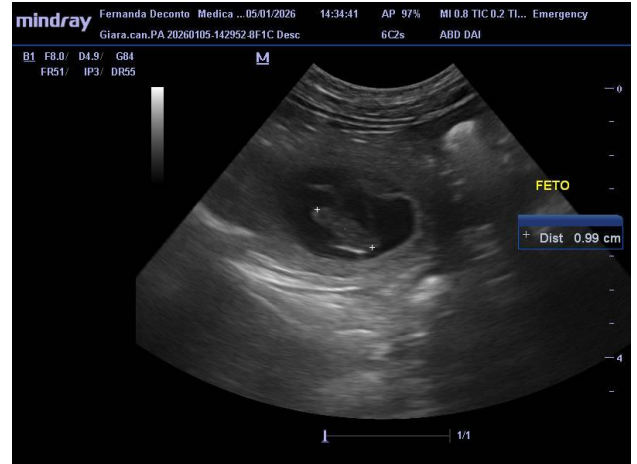

*Fernanda Deconto*

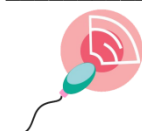

**Fernanda Deconto**  
Médica Veterinária  
CRMV/RS 11456