



www.tomoclinica.vet.br

v e t

Tomoclínica

AVALIAÇÃO RADIOGRÁFICA DAS ARTICULAÇÕES COXO-FEMORAIS

PROPRIETÁRIO: Carlos Capilar

NOME: HERO VON BENSWOLF

Pastor Alemão - Macho

Nascimento: 08/02/2016

Chip: 963008000577503

Data do Exame: 24/03/2018

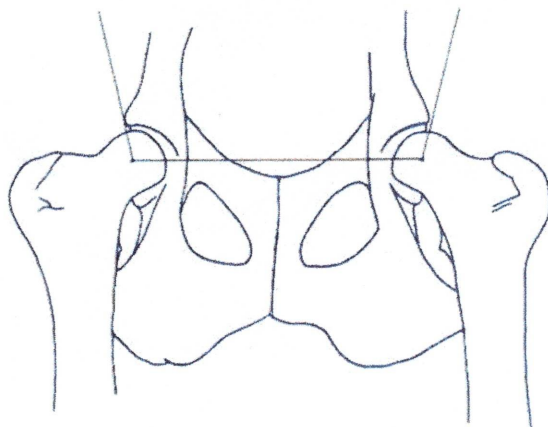

ARTICULAÇÃO COXO-FEMORAL ESQUERDA: 105° HD- (A)

SEM SINAIS DE DISPLASIA

ARTICULAÇÃO COXO-FEMORAL DIREITA : 105° HD- (A)

SEM SINAIS DE DISPLASIA


Dr. Márcio Aurélio Teixeira
CRMV-RS 5838