



AVALIAÇÃO RADIOGRÁFICA DAS ARTICULAÇÕES COXO-FEMORAIS

PROPRIETÁRIO: Carlos Capilar

NOME: EMA DO BHARHUT

Pastor Alemão – Fêmea

Nascimento: 15/01/2016

Nº CBKC: BRC/16/00063

Chip: 963004001029330

Data do Exame: 19/06/2018

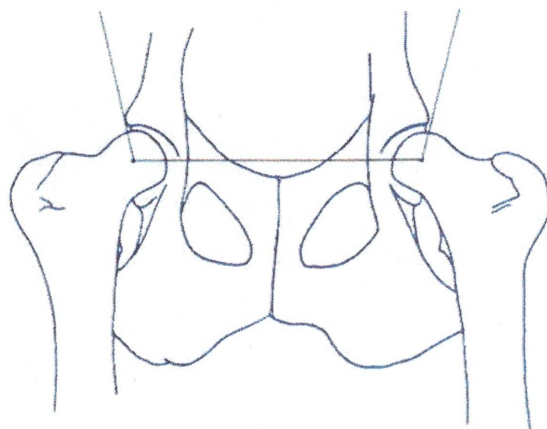

ARTICULAÇÃO COXO-FEMORAL ESQUERDA: 105° HD- (A)

SEM SINAIS DE DISPLASIA.

ARTICULAÇÃO COXO-FEMORAL DIREITA : 105° HD- (A)

SEM SINAIS DE DISPLASIA.


Med. Vet. Fábio Brandão da Silva
CRMV-RS 11.620
MÉDICO VETERINÁRIO
CRMV 11.620

Dr. Márcio Aurélio Teixeira
CRMV-RS 5838