



AVALIAÇÃO RADIOGRÁFICA DAS ARTICULAÇÕES COXO-FEMORAIS

PROPRIETÁRIO: Carlos Capilar

NOME: PIRATA DON ODE

Pastor Alemão - Macho

Chip: 900115000429887

Nº CBKC: BRC/19/02283

Data do Exame: 13/04/2021

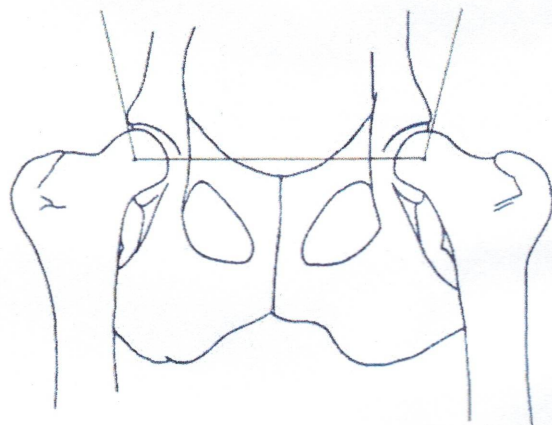





ARTICULAÇÃO COXO-FEMORAL ESQUERDA: 105° HD- (A)

SEM SINAIS DE DISPLASIA COXOFEMORAL

ARTICULAÇÃO COXO-FEMORAL DIREITA : 105° HD- (A)

SEM SINAIS DE DISPLASIA COXOFEMORAL


Med. Vet. Fábio Brandão
CRMV-RS 11.620


Dr. Márcio Aurélio Teixeira
CRMV-RS 5838