



Nome: GALEGO DON ODÊ (HUNTER)

Raça: Pastor Alemão

Idade: 1 ano 1 mês

Criador: Guarda Municipal de Valparaíso

Microchip: 981020002503536

Sexo: Macho

Espécie: Canina

RELATÓRIO DE EXAME RADIOGRÁFICO

Região: Pelve – articulações coxofemorais e membros torácicos – articulações umerorradiolunares.

Projeções: Ventrodorsal, mediolateral e craniocaudal.

Achados radiográficos:

#Pelve – articulações coxofemorais

- Articulações sacroilíacas preservadas. Tecidos moles adjacentes sem alteração de volume ou densidade;

- **Articulação coxofemoral direita** congruente. Centro da circunferência da cabeça femoral localizada medialmente a margem dorsal do acetábulo. Sem sinais de afecção articular degenerativa/osteoartrose. Ângulo de Norberg medindo aproximadamente: 103,7°;

- **Articulação coxofemoral esquerda** congruente. Centro da circunferência da cabeça femoral localizada medialmente a margem dorsal do acetábulo. Sem sinais de afecção articular degenerativa/osteoartrose. Ângulo de Norberg medindo aproximadamente: 103,9°;

- Patelas em topografia habitual ao posicionamento radiográfico. *A ausência de sinais radiográficos indicativos para luxação patelar não descarta totalmente a possibilidade da patologia clínica;*

- Demais estruturas passíveis de avaliação não evidenciam alterações dignas de nota ao método;



#Membros torácicos – articulações umerorradioulnares

- Estruturas ósseas e fises/placas epifisárias dos úmeros, raios e ulnas de ambos os membros torácicos encontram-se íntegras, com superfícies ósseas, lâminas corticais, padrão trabecular e canal medular preservados;

- Não foram visualizados sinais compatíveis/indicativos de fraturas, lises ósseas e/ou reações periosteais;

- Articulações cubitais (cotovelos) apresentam boa coaptação articular ao posicionamento radiográfico, com superfícies articulares sem alterações ao método;

- Não foi evidenciada alteração em tecidos moles circunjacentes às regiões radiografadas;

- Sem alterações dignas de nota.

IMPRESSÃO DIAGNÓSTICA:

O referido animal pode ser classificado em relação as condições das articulações coxofemorais como: **Grau B (HD +/-)**.

O referido animal pode ser classificado em relação a condição das articulações dos cotovelos: **sem sinais de doença articular degenerativa GRAU 0**.

Observações:

1. Este laudo não substitui o Laudo Oficial emitido pelo Colégio Brasileiro de Radiologia Veterinária e/ou pela *Orthopedic Foundation for Animals - OFA*;
2. A avaliação das condições articulares é realizada definitivamente aos 24 meses de idade podendo ser realizadas avaliações preliminares a partir dos 12 meses de idade;
3. Exame foi realizado com o animal sob efeito de sedação/anestesia.

Observação: Informativos da Avaliação Radiográfica:

- a. Este estudo trata-se de um **exame complementar**; sendo assim, as condutas clínicas e terapêuticas são definidas pelo médico clínico solicitante;
- b. Faz-se de suma relevância ressaltar que a correlação entre achados de imagem e histórico/exame clínico do paciente é fundamental para interpretação/conclusão diagnóstica;
- c. Avaliação radiográfica é realizada com base nas informações fornecidas na solicitação de exame do paciente;

Brasília, 28 de Abril de 2026.

Exame assinado eletronicamente por:



Leonardo G. De Abreu
Médico Veterinário
CRMV - DF 3049

Bruna de Cássia Macedo Silva
Médica Veterinária
CRMV – DF 3523

GALEGO DON ODÉ CHIP: 9811020002503536 , 1y 1m

UID: 2224454
DOB: 28/03/2025
Unspecified Canino

28/04/2026 11:20:18
2196x2759 (2500x3052) px
96 dpi
Zoom: 0,4x



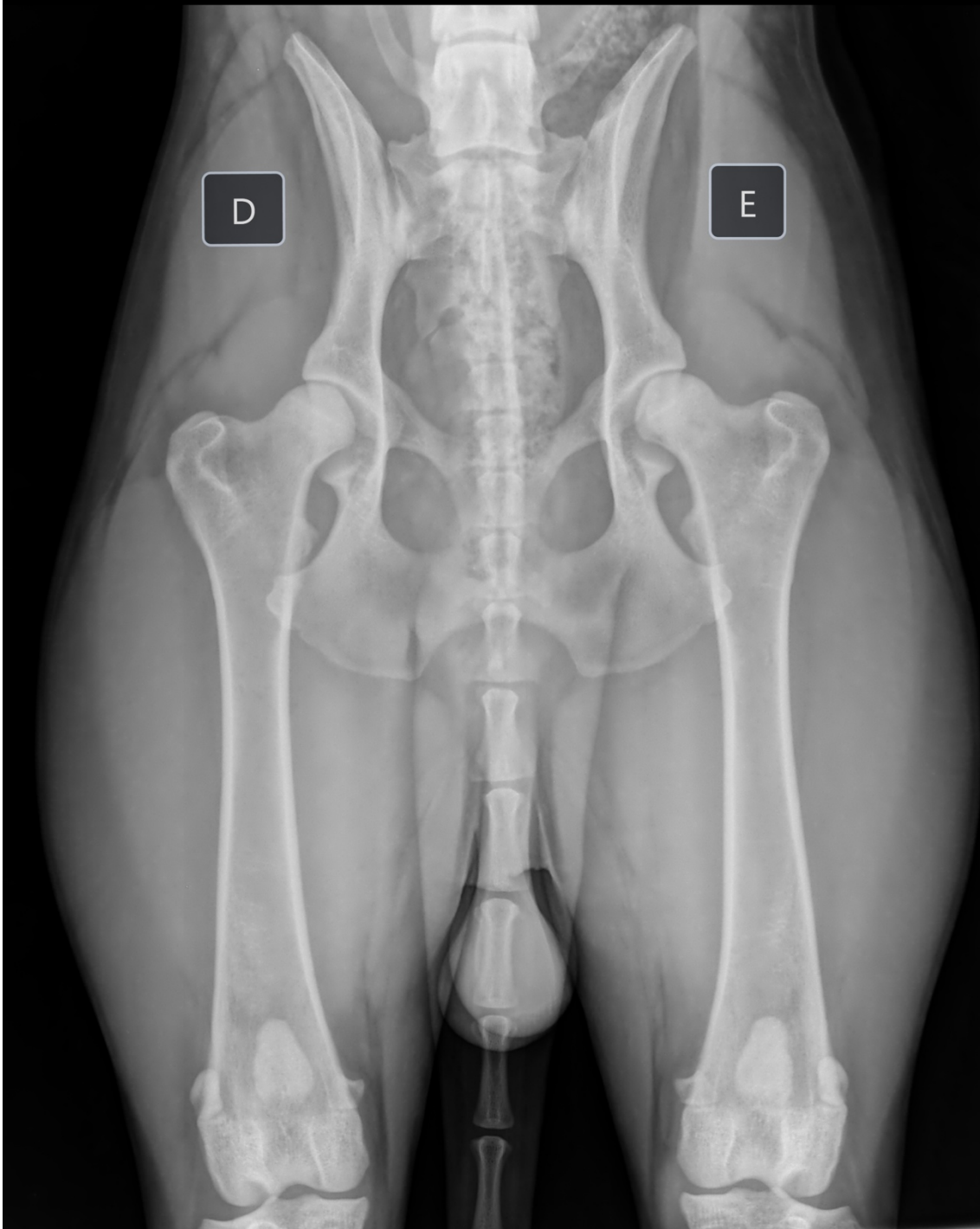

GALEGO DON ODÉ CHIP: 9811020002503536 , 1y 1m

UID: 2224454
DOB: 28/03/2025
Unspecified Canino

28/04/2026 11:24:15
2304x2748 (2500x3052) px
96 dpi
Zoom: 0,4x



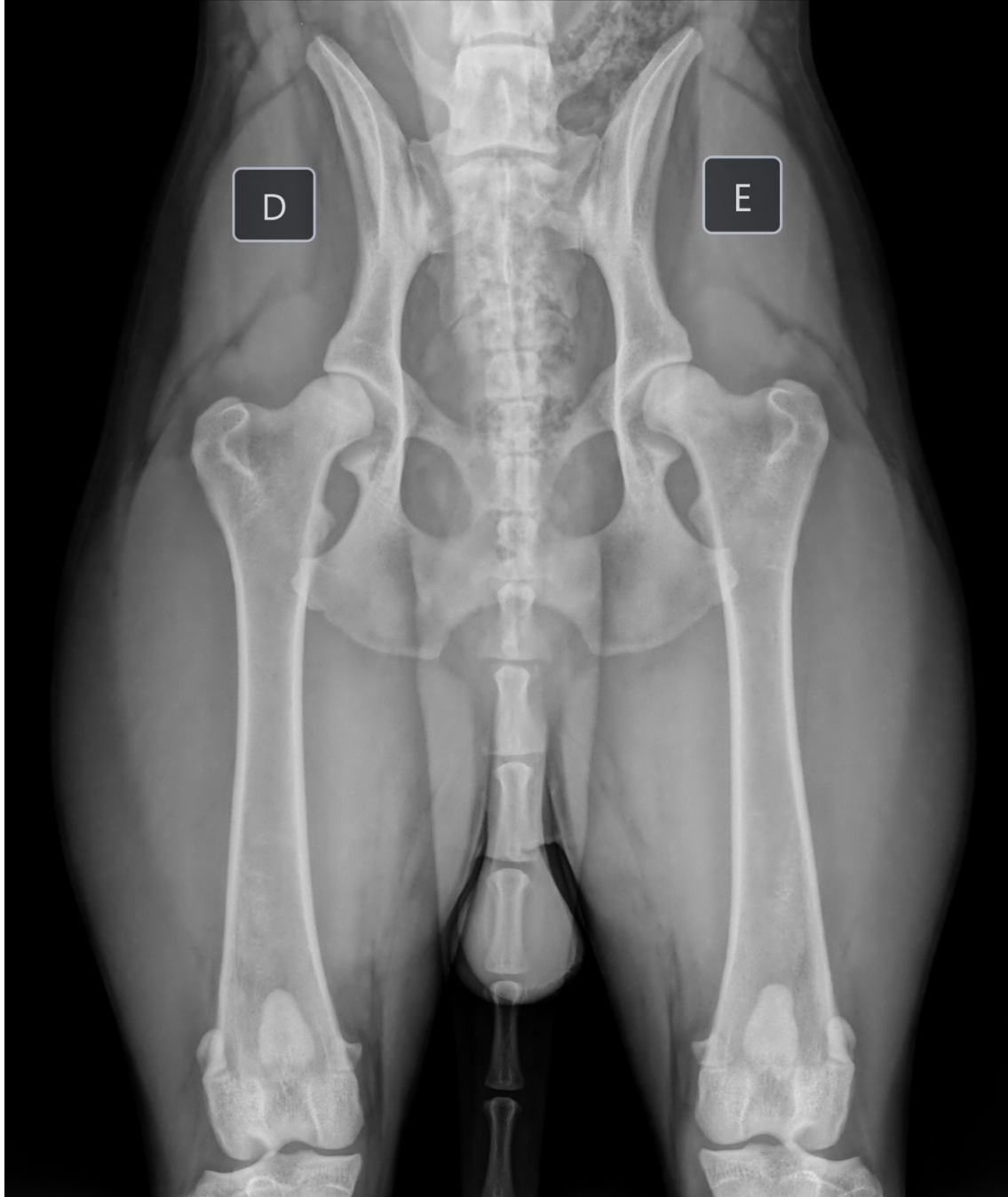

GALEGO DON ODÉ CHIP: 9811020002503536 , 1y 1m

UID: 2224454
DOB: 28/03/2025
Unspecified Canino

28/04/2026 11:29:45
1676x1959 (2500x3052) px
96 dpi
Zoom: 0,5x



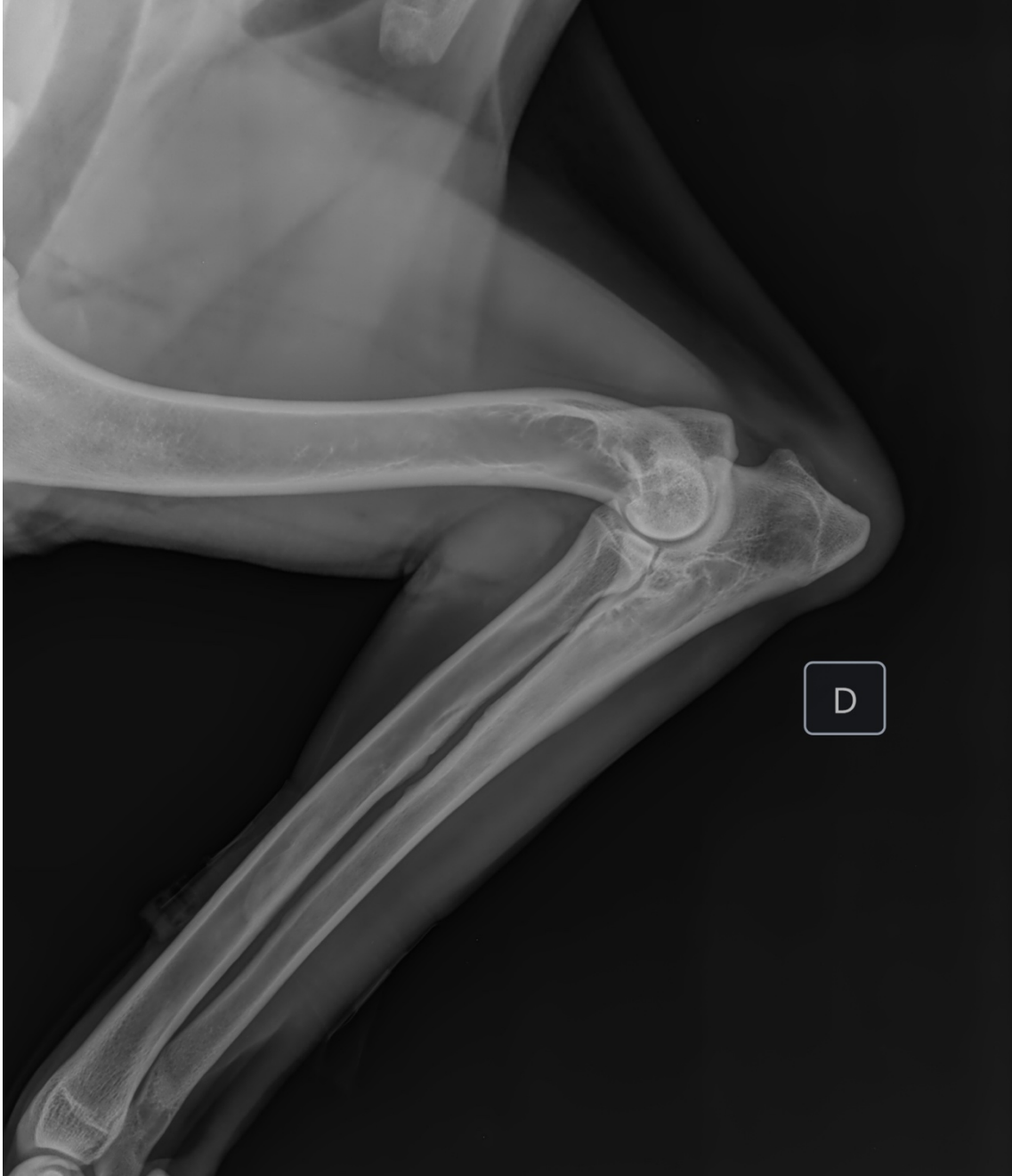

GALEGO DON ODÉ CHIP: 9811020002503536 , 1y 1m

UID: 2224454

DOB: 28/03/2025

Unspecified Canino

28/04/2026 11:30:29

1693x1962 (2500x3052) px

96 dpi

Zoom: 0,5x



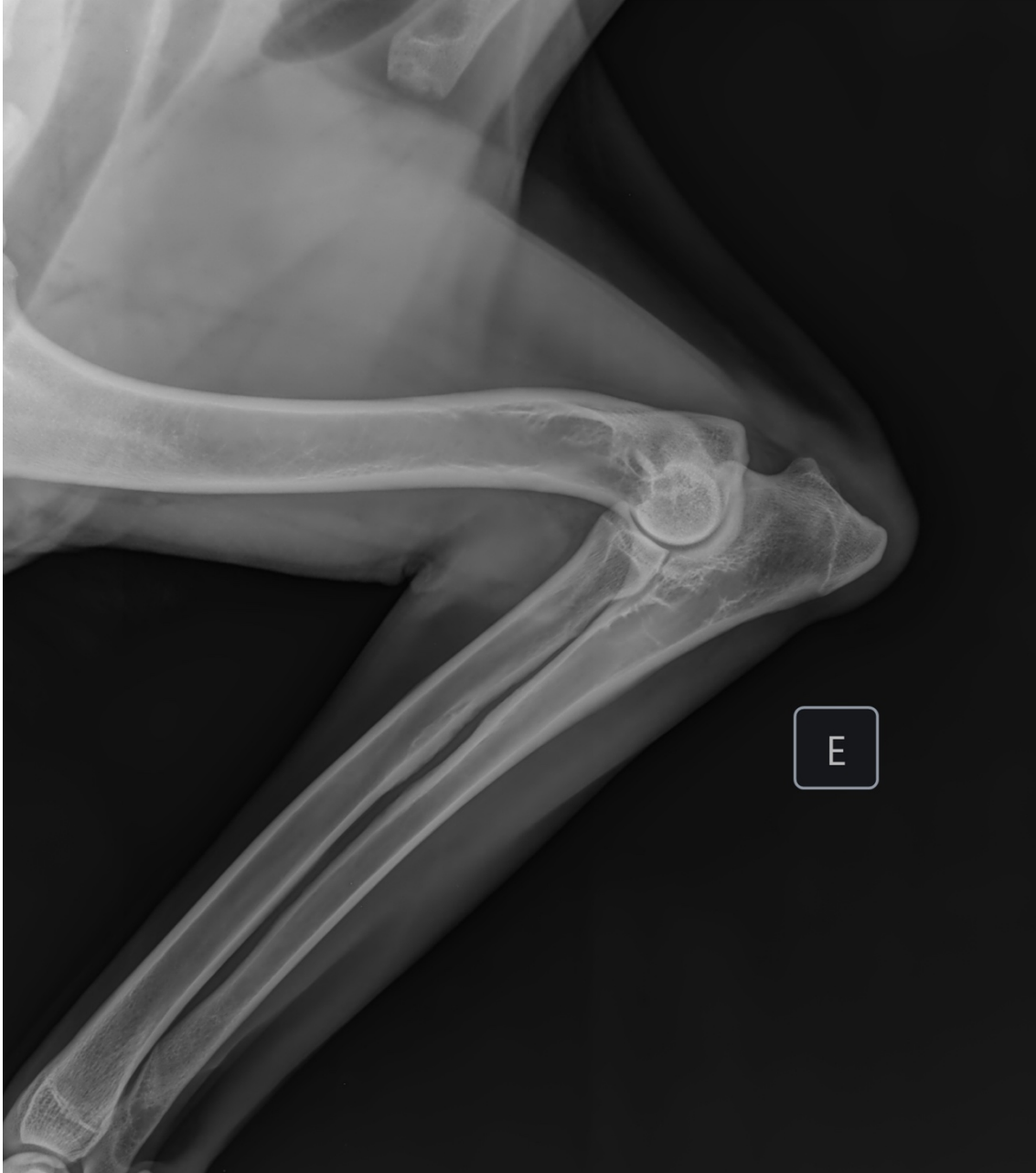

GALEGO DON ODÉ CHIP: 9811020002503536 , 1y 1m

UID: 2224454

DOB: 28/03/2025

Unspecified Canino

28/04/2026 11:30:51

1718x1886 (2500x3052) px

96 dpi

Zoom: 0,5x



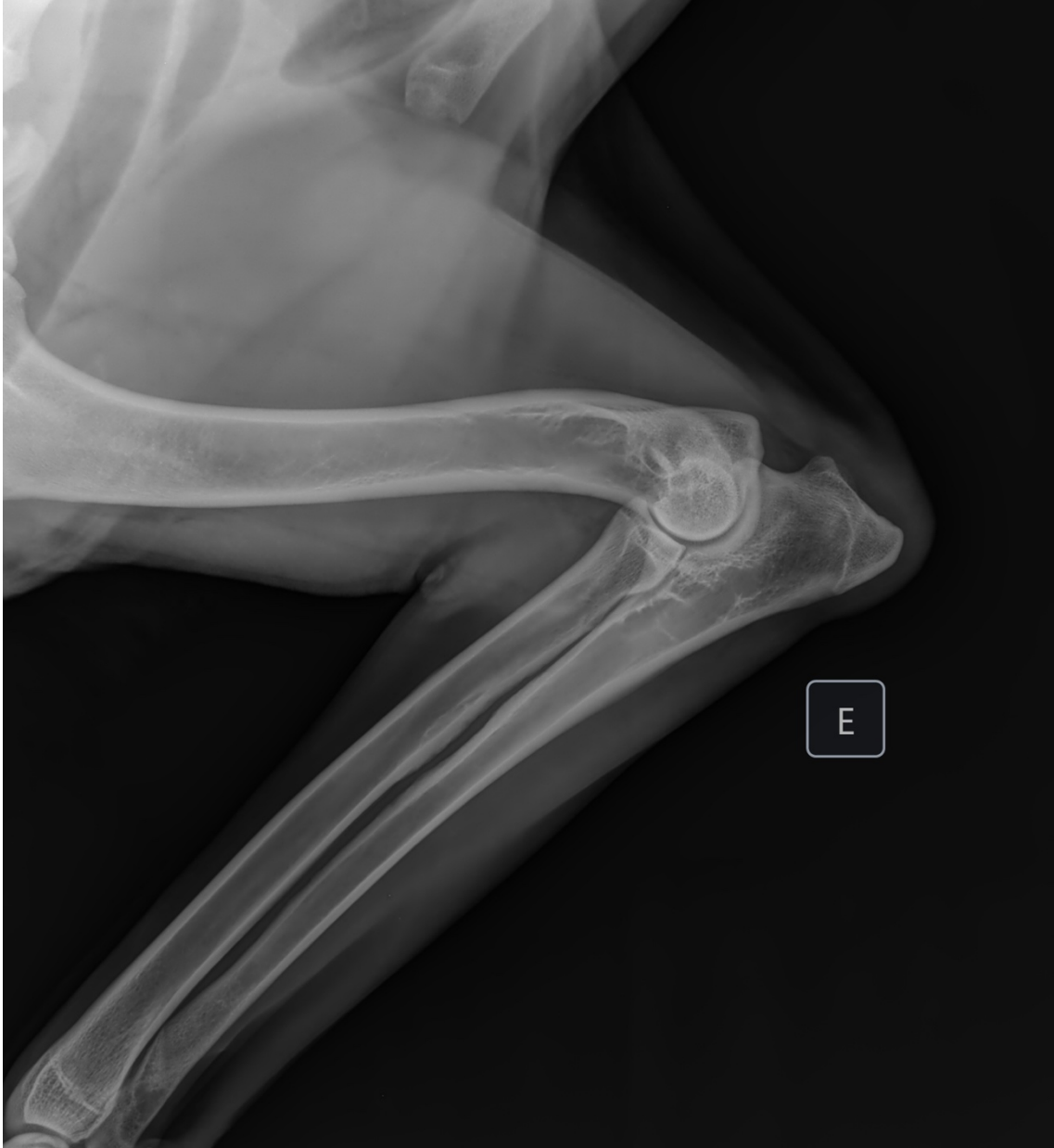

GALEGO DON ODÉ CHIP: 9811020002503536 , 1y 1m

UID: 2224454
DOB: 28/03/2025
Unspecified Canino

28/04/2026 11:31:47
1498x2057 (2500x3052) px
96 dpi
Zoom: 0,5x



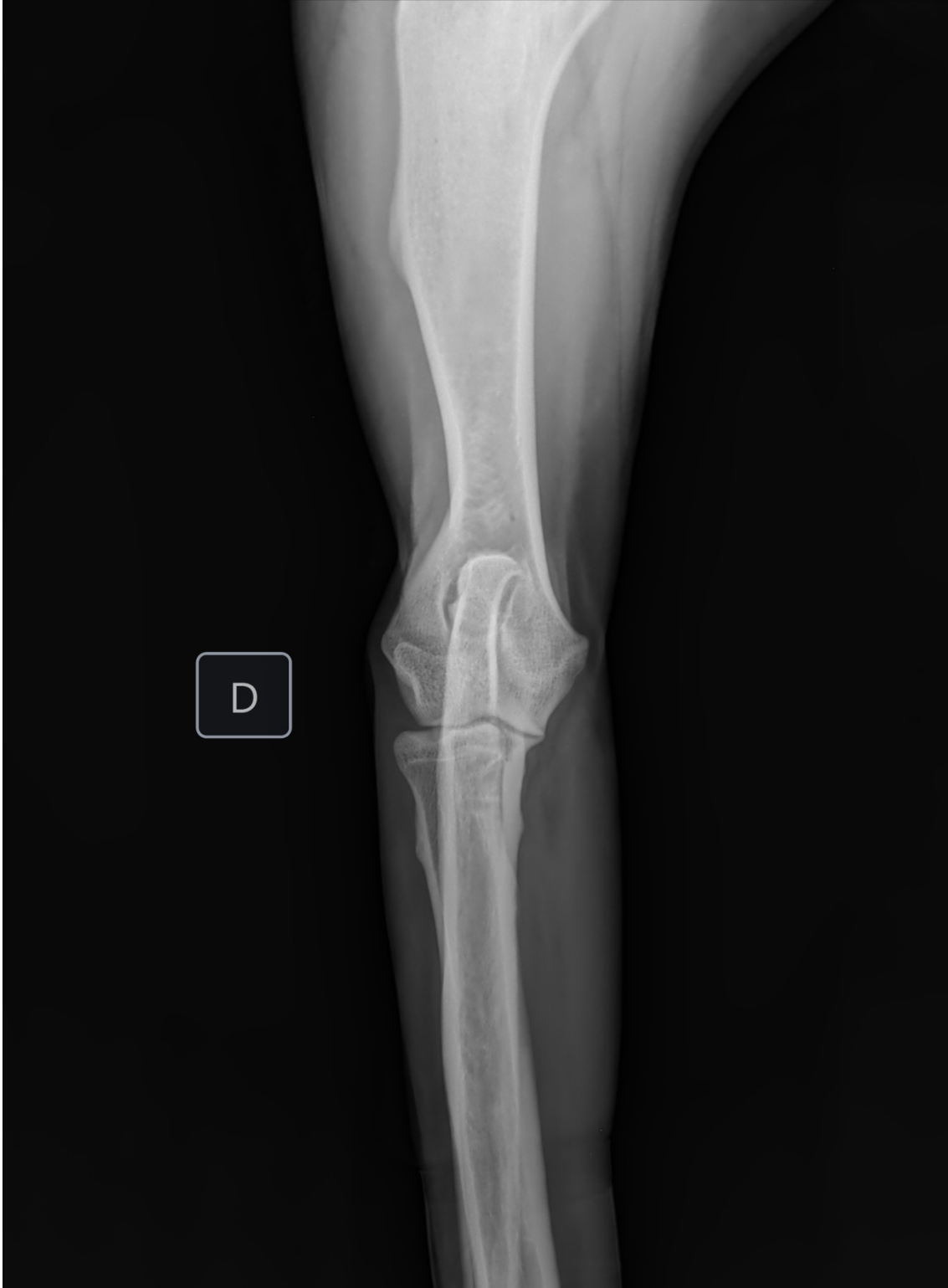

GALEGO DON ODÉ CHIP: 9811020002503536 , 1y 1m

UID: 2224454
DOB: 28/03/2025
Unspecified Canino

28/04/2026 11:33:21

1522x2060 (2500x3052) px
96 dpi
Zoom: 0,5x

